

CAHIERS DE RADIOLOGIE

SOUS LA DIRECTION DE D.DOYON ET J.-P. MONNIER

F. BRUNELLE G. KALIFA

10. Radiopédiatrie



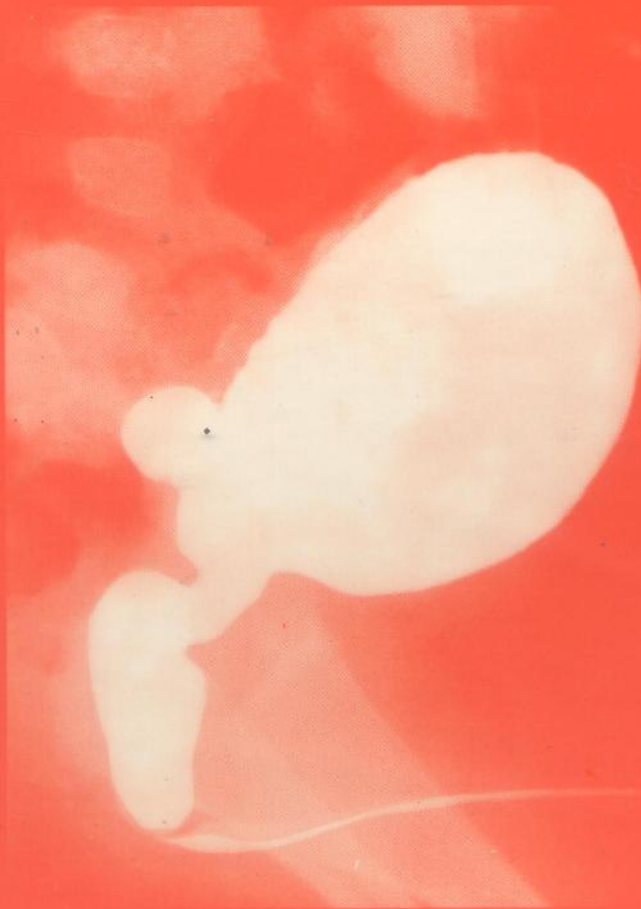

CAHIERS DE RADIOLOGIE

sous la direction de D. DOYON, J.-P. MONNIER

10



RADIOPÉDIATRIE

par

F. BRUNELLE G. KALIFA

5910 $\frac{2}{2}$

MASSON

Paris New York Barcelone Milan Mexico Sao Paulo

1983

TABLE DES MATIÈRES

INTRODUCTION À LA COLLECTION	V
INTRODUCTION	1
1. Appareil respiratoire	3
Introduction (3) ; Pneumonie (5) ; Pneumopathie (6) ; Pleuro-pneumopathie (7) ; Broncho-alvéolite (8) ; Foyer latéro-basal (8) ; Primo-infection (9) ; Miliaire tuberculeuse (10) ; Corps étranger bronchique (10) ; Intoxication par l'essence (11) ; Mucoviscidose (12) ; Bronche trachéale (13) ; Séquestration pulmonaire (14) ; Leucose lymphoblastique à forme tumorale (16) ; Hypertrophie thymique (17).	
2. Appareil ostéo-articulaire	19
Introduction (19) ; Rubéole congénitale (20) ; Ostéo-arthrite de la hanche (20) ; Epiphysiolyse (21) ; Hypothyroïdie. Dysplasie poly-épiphysaire (22) ; Arrachement de l'épiphyse radiale supérieure (23) ; Silverman (24) ; Ostéochondrite de la hanche (25) ; Rachitisme carenciel secondaire (25) ; Lymphome (26) ;	
3. Appareil digestif	28
Invagination intestinale aiguë (28) ; Atrésie de l'œsophage. Type III (30) ; Atrésie duodénale complète sus-vatérienne (30) ; Diaphragme duodénal (31) ; Maladie de Hirschprung (32) ; Pneumatose intestinale (33) ; Sténose du pylore (34) ; Sténose peptique (35) ; Pseudo-kystique pancréatique (36).	
4. Appareil uro-génital	39
Introduction (39) ; Pyélite striée (39) ; Néphroblastome (41) ; Tératome (42) ; Thrombose de la veine rénale (43).	
5. Neurologie	50
Introduction (50) ; Sténose de l'aqueduc de Sylvius (51) ; Disjonction des sutures (52) ; Sturge Weber (53) ; Céphalématome (54) ; kyste épidermoïde de la voute (54) ; Craniosténose coronale débutante (55) ; *Gliome du chiasma optique (57) ; Epanchement sous-dural calcifié (58).	
6. Exercices	63
BIBLIOGRAPHIE	70
INDEX ALPHABÉTIQUE DES MATIÈRES	71