

LA RADIOLOGIE DE POCHE

Gynécologie

Les 100 principaux diagnostics

Hricak

Reinhold

Ascher



MALOINE

046355

(3)

LA RADIOLOGIE DE POCHE

Gynécologie

MD 1131

Les 100 principaux diagnostics



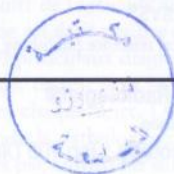

Hedvig Hricak, MD, PhD

Professeur de Radiologie
Weill Medical College of Cornell University
Président, Département de Radiologie
Memorial Sloan-Kettering Cancer Center
New York, New York

Caroline Reinhold, MD, MSc

Professeur associé de Radiologie, Gynécologie et Gastro-entérologie
McGill University Health Center
Montreal, Quebec

Susan M Ascher, MD

Professeur de Radiologie
Directeur, division de l'imagerie abdominopelvienne
Georgetown University Hospital
Washington, DC

Collaborateurs principaux : Oguz Akin, MD
Ida Khalili, MD

Collaborateurs : Mostafa Atri, MD
Svetlana Mironov, MD
Kaori Togashi, MD
Robert Troiano, MD
Sandra Allison, MD
Eric Outwater, MD

Avec 200 dessins et images radiologiques

Dessins : Lane R Bennion, MS
Richard Coombs, MS
James A Cooper, MD

Imagerie : Melissa Morris

Coordination du texte médical : Richard H Wiggins III, MD

Traduction
Jean-Luc Pradel



AMIRSYS®



MALOINE

Sommaire

Néoplasies primitives

Polype endométrial	3
<i>Atri, MD et Reinhold, MD</i>	
Polype adénomyomateux	6
<i>Akin, MD et Hricak, MD</i>	
Hyperplasie endométriale	8
<i>Reinhold, MD et Atri, MD</i>	
Léiomyome sous-muqueux	11
<i>Atri, MD et Ascher, MD</i>	
Léiomyome intramural	14
<i>Ascher, MD et Allison, MD</i>	
Léiomyome sous-séreux	17
<i>Ascher, MD et Allison, MD</i>	
Léiomyome, dégénérescence	20
<i>Ascher, MD et Allison, MD</i>	
Léiomyome métastatique bénin	23
<i>Ascher, MD</i>	
Carcinome de l'endomètre	26
<i>Akin, MD et Hricak, MD</i>	
Carcinome de l'endomètre, stade précoce	29
<i>Reinhold, MD et Khalili, MD</i>	
Carcinome de l'endomètre, stade tardif	32
<i>Reinhold, MD et Khalili, MD</i>	
Sarcome endométrial	35
<i>Akin, MD et Hricak, MD</i>	
Tumeur müllérienne mixte maligne	38
<i>Akin, MD et Hricak, MD</i>	
Léiomyosarcome utérin	41
<i>Akin, MD et Hricak, MD</i>	
Grossesse molaire	44
<i>Allison, MD et Ascher, MD</i>	
Môle invasive	47
<i>Ascher, MD</i>	
Choriocarcinome	50
<i>Allison, MD et Ascher, MD</i>	
Polype cervical	53
<i>Allison, MD et Ascher, MD</i>	
Léiomyome cervical	56
<i>Allison, MD et Ascher, MD</i>	
Cancer du col	59
<i>Akin, MD et Hricak, MD</i>	
Adénome malin	62
<i>Akin, MD et Hricak, MD</i>	
Lymphome cervical	65
<i>Akin, MD et Hricak, MD</i>	
Cancer du col, stade IB	68
<i>Akin, MD et Hricak, MD</i>	
Cancer du col, stade IIB	71
<i>Akin, MD et Hricak, MD</i>	
Cancer du col, récurrence	74
<i>Akin, MD et Hricak, MD</i>	
Kyste dermoïde	77
<i>Allison, MD et Ascher, MD</i>	
Fibrothécome ovarien	80
<i>Atri, MD et Ascher, MD</i>	

Torsion des annexes	250
<i>Atri, MD et Reinhold, MD</i>	
Syndrome de Meigs	253
<i>Akin, MD et Hricak, MD</i>	
Thrombose de la veine ovarienne	256
<i>Ascher, MD</i>	
Hydrosalpinx	25
<i>Allison, MD et Ascher, MD</i>	
Hématosalpinx	262
<i>Atri, MD et Ascher, MD</i>	
Kyste des glandes de Bartholin	265
<i>Outwater, MD et Ascher, MD</i>	
Angiome caverneux	268
<i>Akin, MD et Hricak, MD</i>	
Kystes périnerveux sacrés	271
<i>Reinhold, MD et Khalili, MD</i>	
Congestion pelvienne	274
<i>Ascher, MD</i>	
Prolapsus du plancher pelvien	277
<i>Atri, MD et Reinhold, MD</i>	
Cystovaginocèle	280
<i>Atri, MD et Reinhold, MD</i>	
Entéropéritonéocèle	283
<i>Atri, MD et Reinhold, MD</i>	
Fistule vésicovaginale	286
<i>Mironov, MD et Hricak, MD</i>	
Diverticule urétral	289
<i>Akin, MD et Hricak, MD</i>	

Pseudolésions

Contraction myométriale	295
<i>Ascher, MD</i>	
Kystes d'inclusion péritonéaux	298
<i>Mironov, MD et Hricak, MD</i>	

Variantes normales

Atrophie endométriale	303
<i>Ascher, MD et Allison, MD</i>	
Kyste fonctionnel de l'ovaire	306
<i>Atri, MD et Reinhold, MD</i>	

Infection

Infections génitales hautes aiguës	311
<i>Reinhold, MD et Atri, MD</i>	
Tuberculose génitale	314
<i>Reinhold, MD et Khalili, MD</i>	
Actinomycose	317
<i>Reinhold, MD et Khalili, MD</i>	

POCKET **RADIOLOGIST**®

By Hedvig Hricak MD PhD, Caroline Reinhold MD MSc and Susan M Ascher MD

LA **RADIOLOGIE** DE POCHE

Gynécologie

Les 100 principaux diagnostics

La collection **LA RADIOLOGIE DE POCHE** réunit des ouvrages de référence innovants, de consultation rapide, conçus pour fournir une information précise et à la pointe de l'actualité aux praticiens de toute spécialité. Chaque titre de cette collection de poche est écrit par des spécialistes renommés dans leur domaine. Ces experts ont choisi, pour chaque région majeure du corps, les « 100 principaux diagnostics », en ont isolé les points essentiels et décrit l'imagerie la plus appropriée à chaque sujet. Des références bibliographiques ont été sélectionnées pour aider à approfondir la pathologie en question. Des schémas en couleur d'anatomie pathologique reconstitués par ordinateur sont souvent reproduits en modèles de la maladie elle-même.

Chaque titre de **LA RADIOLOGIE DE POCHE** suit un plan identique. L'information de même type est toujours à la même place, et conduit rapidement des points clés aux données de l'imagerie, au diagnostic différentiel, à l'anatomie pathologique, à la physiopathologie et à l'information clinique appropriée.



AMIRSYS® *Names you know. Content you trust*®

ISBN : 2-224-02881-4



9 782224 028817